DEPARTAMETO DE POLICIA DE CESAR AREA DE SANIDAD CESAR

FORMATO UNICO DE AUTORIZACIONES

MBRE DEL E	
DECES	
CODIGO	
62	ET/559

FECHA			GRADO	APELLIDOS Y NOMBRES DEL USUARIO	
DIA	MES	AÑO		SERRANO VEGA YESSICA	
16	11	2019			
TIPO FUNCIONARIO			CARNET N.	EDAD	
BN			CC1004178428	AÑOS	CARRERA 17 A NO16-17
Nº DE CONTRATO			UNIDAD PRESTADORA DEL SERVICIO		
23-7-20060-2019			IMAGEN RADIOLOGICA Y DIAGNOSTICA S.A S		
TEL			SERVICIO SOLICITADO		
			RADIOGRAFIA D COLUMNA UNION CERVICO DORSAL		
5891005					
3175170295					
			ORDEN VALIDA POR 60 DIAS		
			Sujeto de auditoria		
VALOR TOTAL			VALOR EN LETRAS		
MEDICO DE REFERENCIA			SELLO AUTORIZADO		FIRMA USUARIO

Médico Cirujano - R.M. 9-0[illegible]
Médico Cirujano - C.C. 77.015.882
Auditor Médico

ÁREA DE SANIDAD CESAR
AUTORIZADO

Yessica Serrano

MINISTERIO DE DEFENSA NACIONAL
POLICIA NACIONAL

CC1004178428
Documento de Identificación

SERRANO VEGA
Apellidos

YESSICA
Nombres

COMPAÑERO(A)
Parentesco con Titular

12-ENE-2024 CC73241870
Fecha de Vencimiento Titular

NIVEL EJECUTIVO
Categoria del Titular



REPUBLICA DE COLOMBIA
IDENTIFICACION PERSONAL
CEDULA DE CIUDADANIA

NUMERO 1.004.178.428

SERRANO VEGA
APELLIDOS

YESSICA
NOMBRES

Jessica Serrano V
FIRMA





12-ENE-1991
Fecha de nacimiento

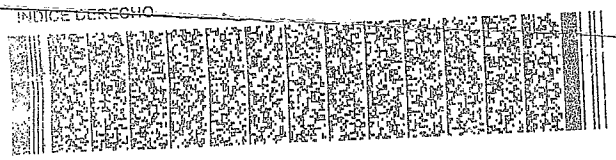
389036187
Numero de carné

O +
GS.Rh

F
Sexo

VALIDO PARA ACCEDER A LOS SERVICIOS A QUE TENGA DERECHO

INDICE DERECHO



7324187C/2019/02/25 10.15.03



FECHA DE NACIMIENTO 12-ENE-1991
PLATO
(MAGDALENA)
LUGAR DE NACIMIENTO

1.57
ESTATURA

O+
G.S. RH

F
SEXO

10-FEB-2009 ZAMBRANO
FECHA Y LUGAR DE EXPEDICION

REGISTRADOR NACIONAL
CARLOS ARIEL SÁNCHEZ TORRES

INDICE DERECHO



P-0512700-00210846-F-1004178428-20100127 0020328391A 1 29865781

IMAGEN RADIOLÓGICA DIAGNÓSTICA S.A.S.

FECHA: 21 DE NOVIEMBRE DE 2019.

NOMBRE : YESSICA SERRANO VEGA.
IDENTIF : 1004178428.
EDAD : 28 AÑOS.
ESTUDIO : RX DE COLUMNA CERVICO-DORSAL.
ORDENADOR : DEPARTAMENTO DE POLICIA DEL CESAR

El eje de la columna es normal. Los cuerpos vertebrales, la altura de los espacios inter-vertebrales, los pedículos, las láminas, las facetas articulares, las apófisis transversas y espinosas y los neuroforamenes son normales. Las relaciones cráneo-cervical y atlanto-axoidea están conservadas. Los tejidos blandos peri-vertebrales y el diámetro de la columna aérea no muestran alteraciones.

Atentamente;

DRA MAYRA VENCE DE LUQUE.
Medico Radiólogo.
Lector B certificado por NIOSH
RM 02295.

FF.

POLICIA NACIONAL

DIRECCIÓN DE SANIDAD
ORDEN DE SERVICIO DE IMAGENES
ESPAB VALLEDUPAR

No Orden 1908030449

Fecha de Impresión 2019/08/27 8:14:09

Paciente : CC 1004178428 YESSICA SERRANO VEGA

No. Historia : 1004178428 PF 00

Tipo de Plan : EPS

Plan : PLAN INTEGRAL DE ATENCION

Tipo Vinculación : BENEFICIARIO

Fecha de Evolución : 2019/08/27

Edad : 28 A?os

Categoría : A

Ubicación Sin Asignacisn de Cama

Ámbito : Ambulatorio

Sexo : Femenino

Catastrofica	Codigo	Servicio Solicitado / Prestación	Cantidad	Prioridad
NO	871019	RADIOGRAFIA DE COLUMNA UNION CERVICO DORSAL	1	NORMAL

Impresión Diagnóstica Código M548 Descripción OTRAS DORSALGIAS

Datos Clinicos de Importancia --------

Datos Relevantes de Laboratorio e Imágenes Diagnósticas Previas

NO

Estudio de: (Parte del Cuerpo) DORSALGIA

Estudio de: (Parte del Cuerpo)

Requiere Equipo Portatil NO **Requiere Ecografo Portatil** NO **Requiere Intensificador/Fluoroscopio** NO

Antecedentes NO

ORDENADO

O?ATE GARCIA ANGELA MARIA

C:\IPS\Reportes\rptpatol.rpt

Firma:

POLICIA NACIONAL

DIRECCIÓN DE SANIDAD
ORDEN DE SERVICIO DE IMAGENES
ESPAB VALLEDUPAR

No Orden
1908030449
Fecha de Impresión
2019/08/27 8:14:09

Paciente : CC 1004178428 YESSICA SERRANO VEGA **No. Historia :** 1004178428 PF 00
Tipo de Plan : EPS
Plan : PLAN INTEGRAL DE ATENCION **Tipo Vinculación :** BENEFICIARIO **Categoría :**A
Fecha de Evolución : 2019/08/27 **Edad :** 28 A?os **Sexo :** Femenino
Ubicación Sin Asignacisn de Cama **Ámbito :** Ambulatorio
Observaciones NO

ORDENADO

------- O?ATE GARCIA ANGELA MARIA

Firma:

C:\IPS\Reportes\rptpatol.rpt